

نام پزشک معالج: پوریا عاطفی

سونوگرافی کلیه ها و مجاری ادراری و پروستات (PVR):

هر دو کلیه دارای شکل، ابعاد، ضخامت و اکوی پارانشیمال طبیعی است.

کلیه راست به طول 105mm و ضخامت یارانشیمال 13mm

کلیه چپ به طول 108mm و ضخامت پارانشیمال 14mm

هیدرونیفروز / توده فضاگیر در کلیه ها دیده نشد.

تصویر فوکوس های اکوژن خطی فاقد سایه خلفی به صورت پراکنده در مدولای هر دو کلیه رویت

شد که می تواند مطرح کننده Tiny Stone یا کپرستال اداری ته نشین شده باشد.

تصویر سنگ به دیامتر 2mm در کالیس تحتانی کلیه راست رویت شد.

مثانه دارای حجم و ضخامت جداری نرمال و فاقد سنگ و توده فضاگیر میباشد.

دبری مختصر درون مثانه میباشد. لذا تطبیق با U/A و U/C توصیه می شود.

پروستات به حجم 43cc (افزایش یافته) رویت شد.

حجم قبل از تخلیه ادراری 140cc و حجم پس از تخلیه 18cc میباشد.



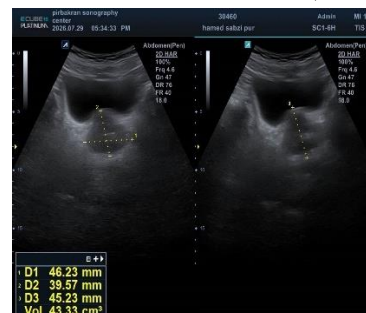

با احترام

دکتر محسن کریمیان

برای مشاهده تصاویر و گزارش سونوگرافی، این کد را اسکن کنید



