

نام و نام خانوادگی بیمار: سمیه صالحی سلمی تاریخ مراجعه: ۱۴۰۵/۰۵/۰۷

نام پزشک معالج: فرهاد نصوحی

### سونوگرافی شکم و لگن :

شکل ، ابعاد کبد طبیعی است.

اکوی پارانشیمال کبد افزایش یافته معادل Fatty liver grade II می باشد.

قطر ورید پورت ، CBD و وریدهای کبدی نرمال هستند.

طحال با (Spleen Span =105mm) نرمال است .

کیسه صفرا دارای حجم و ضخامت جداری نرمال است. سنگ و اسلاژ درون آن رویت نشد.

پانکراس ، آئورت و پارائورت طبیعی هستند.

هر دو کلیه دارای شکل، ابعاد ، ضخامت و اکوی پارانشیمال طبیعی است.

کلیه راست به طول 121mm و ضخامت پارانشیمال 13mm

کلیه چپ به طول 118mm و ضخامت پارانشیمال 14mm

تصویر سنگ / هیدرونفروز / توده فضاگیر در کلیه ها دیده نشد.

مثانه دارای ضخامت جداری نرمال و عاری از سنگ و توده است.

دبری مختصر درون مثانه رویت شد. لذا تطبیق با U/A و U/C توصیه می شود.

رحم دارای شکل و ابعاد نرمال است. اکوپترن میومتر طبیعی است.

ضخامت مخاط اندومتر نرمال (8mm) است.

تخمدها دارای حجم و اکوی پارانشیمال نرمال می باشد.

ضایعه solid یا cystic در آدنکسیها رویت نشد.

در حفره شکم و لگن مایع آزاد رویت نشد.



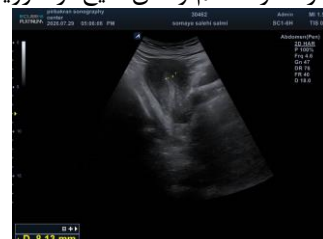

با احترام

دکتر محسن کریمیان



برای مشاهده تصاویر و گزارش سونوگرافی این کد را اسکن کنید