

نام و نام خانوادگی بیمار: زهرا صالحی سلمی تاریخ مراجعه: ۱۴۰۵/۰۵/۰۷

نام پزشک معالج: مرتضی لطفی

سونوگرافی شکم و لگن :

شکل ، ابعاد کبد طبیعی است.

اکوی پارانشیمال کبد افزایش یافته معادل Fatty liver grade I می باشد.

قطر ورید پورت ، CBD و وریدهای کبدی نرمال هستند.

طحال با (Spleen Span =100mm) نرمال است .

کیسه صفرا در محل اناتومیک خود رویت نشد(کله سیستکتومی)

پانکراس ، آئورت و پارائورت طبیعی هستند.

هر دو کلیه دارای شکل، ابعاد ، ضخامت و اکوی پارانشیمال طبیعی است.

کلیه راست به طول 109mm و ضخامت پارانشیمال 13mm

کلیه چپ به طول 106mm و ضخامت پارانشیمال 14mm

هیدرونفروز / توده فضاگیر در کلیه ها دیده نشد.

تصویر فوکوس های اکوژن خطی فاقد سایه خلفی به صورت پراکنده در مدولای هر دو کلیه رویت شد که می تواند مطرح کننده

Tiny Stone یا کریستال ادراری ته نشین شده باشد.

تصویر دو سنگ به دیامتر 4.5mm و 5.5mm در کالیس میانی کلیه چپ رویت شد.

مثانه دارای ضخامت جداری نرمال و عاری از سنگ و توده است.

رحم دارای شکل و ابعاد نرمال است.اکوپترن میومتر طبیعی است.

ضخامت مخاط اندومتر نرمال(9.5mm) است.

تخمدانها دارای حجم و اکوی پارانشیمال نرمال می باشد.

ضایعه solid یا cystic در آدنکسها رویت نشد.

در حفره شکم و لگن مایع آزاد رویت نشد.



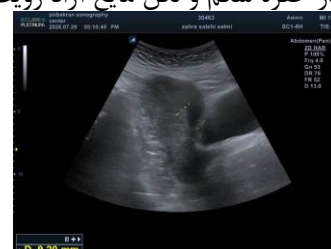

با احترام

دکتر محسن کریمیان



برای مشاهده تصاویر و گزارش سونوگرافی این کد را اسکن کنید