

نام و نام خانوادگی بیمار: مریم شاه پروی جزی تاریخ مراجعه: ۱۴۰۵/۰۵/۰۷
نام پزشک معالج: مهرزاد خاکی

سونوگرافی زانوی چپ از نظر افیوژن:

شواهد افیوژن مفصلی سینوویال به قطر قدامی خلفی به دیامتر 13mm در ناحیه سوپراپتار رویت شد.

اکوی پوست و بافت زیرجلدی طبیعی میباشد.

شواهدی به نفع کیست و یا collection رویت نمیگردد.

عروق ناحیه پوبلیتال طبیعی میباشد.



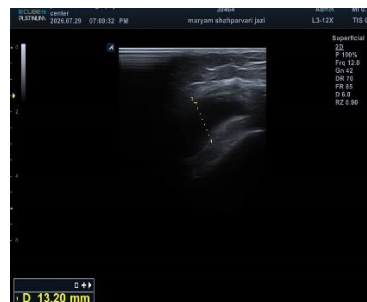

با احترام

دکتر محسن کریمیان



برای مشاهده تصاویر و گزارش سونوگرافی این کد را اسکن کنید