

نام و نام خانوادگی بیمار: نگارزاهدی تاریخ مراجعه: ۱۴۰۵/۰۵/۰۷
نام پزشک معالج: مهنوش امیری سیاوشانی

سونوگرافی بارداری:

رحم دارای ابعاد بزرگتر از حد نرمال می باشد.
تصویر یک ساک حاملگی حاوی yolk sac و fetal pole واجد FHR
درون حفره اندومتر رویت شد .
سن حاملگی بر اساس CRL برابر با 8.8mm معادل 6w+6d می
باشد.

شواهدی به نفع هماتوم خلف ساک رویت نشد.

EDD: 2027/03/18



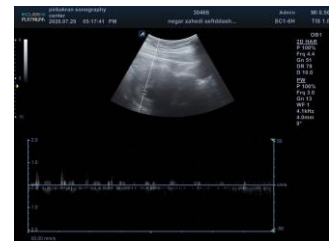

با احترام

دکتر محسن کریمیان



برای مشاهده تصاویر و گزارش سونوگرافی این کد را اسکن کنید