

نام و نام خانوادگی بیمار: ستایش سادات میری موسوی تاریخ مراجعه: ۱۴۰۵/۰۵/۰۷
نام پزشک معالج: محمد شفیی

سونوگرافی شکم و لگن :

شکل ، ابعاد و اکوی پارانشیمال کبد طبیعی است.
قطر ورید پورت ، CBD و وریدهای کبدی نرمال هستند.
طحال با (Spleen Span =100mm) نرمال است .
کیسه صفرا دارای حجم و ضخامت جداری نرمال است. سنگ و اسلاژ درون آن رویت نشد.
پانکراس ، آنورت و پارآنورت طبیعی هستند.
هر دو کلیه دارای شکل، ابعاد ، ضخامت و اکوی پارانشیمال طبیعی است.
کلیه راست به طول 110mm و ضخامت پارانشیمال 13mm
کلیه چپ به طول 107mm و ضخامت پارانشیمال 14mm
تصویر سنگ / هیدرونفروز / توده فضاگیر در کلیه ها دیده نشد.
مثانه دارای ضخامت جداری نرمال و عاری از سنگ و توده است.
رحم دارای شکل و ابعاد نرمال (68*30mm) است. اکوپترن میومتر طبیعی است.
ضخامت مخاط اندومتر نرمال (5mm) است.
تخمندان راست دارای حجم و اکوی پارانشیمال نرمال می باشد.
تخمندان راست به ابعاد: 26*23mm
تصویر ضایعه cystic و اجاد اینترنال اکو به ابعاد 34*30mm در تخمدان چپ مطرح کننده کیست همورازیک مشاهده شد، لذا
سونوگرافی F/U پیشنهاد میگردد.
ضایعه solid یا cystic در آدنکس راست رویت نشد.
در حفره شکم و لگن مایع آزاد رویت نشد.



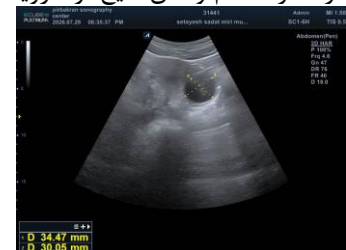

با احترام

دکتر محسن کریمیان



برای مشاهده تصاویر و گزارش سونوگرافی این کد را اسکن کنید