

نام و نام خانوادگی بیمار: مصطفی بکرانی تاریخ مراجعه: ۱۴۰۵/۰۵/۰۷

نام پزشک معالج: امیرحسین خردمند

سونوگرافی کلیه ها و مجاری ادراری و پروستات (PVR):

هر دو کلیه دارای شکل، ابعاد، ضخامت و اکوی پارانشیمال طبیعی است.

کلیه راست به طول 105mm و ضخامت پارانشیمال 13mm

کلیه چپ به طول 106mm و ضخامت پارانشیمال 14mm

توده فضاگیر در کلیه ها دیده نشد.

تصویر فوکوس های اکوژن خطی فاقد سایه خلفی به صورت پراکنده در مدولای هر دو کلیه رویت شد که می

تواند مطرح کننده Tiny Stone یا کریستال ادراری ته نشین شده باشد.

هیدروپیوروترونفروز خفیف کلیه چپ رویت شد.

مثانه دارای حجم و ضخامت جداری نرمال و فاقد سنگ و توده فضاگیر میباشد.

دبری مختصر درون مثانه میباشد. لذا تطبیق با U/A و U/C توصیه می شود.

پروستات به حجم 16cc (نرمال) رویت شد.

حجم قبل از تخلیه ادراری 128cc و حجم پس از تخلیه 5cc میباشد.



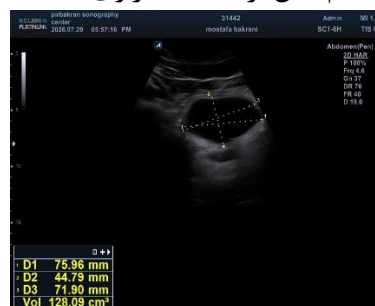

با احترام

دکتر محسن کریمیان

برای مشاهده تصاویر و گزارش سونوگرافی این کد را اسکن کنید

