

نام و نام خانوادگی بیمار: ابراهیم نوروزی تاریخ مراجعه: ۱۴۰۵/۰۵/۰۷
نام پزشک معالج: مهران پارساپور

سونوگرافی شکم:

شکل ، ابعاد و اکوی پارانشیمال کبد طبیعی است.
اکوی پارانشیمال کبد افزایش یافته معادل Fatty liver grade II می باشد.
قطر ورید پورت ، CBD و وریدهای کبدی نرمال هستند.
طحال با (Spleen Span =106 mm) نرمال است .
کیسه صفرا دیستانت می باشد (طول برابر با 128mm و قطر قدامی خلفی برابر با 98mm می باشد)
تصویر تعدادی سنگ به بزرگترین دیامتر 12mm به همراه اسلاژاکوژن فراوان درون کیسه صفرا رویت شد. شواهد فوق مطرح کننده کله سیستیت می باشد.
پانکراس ، آئورت و پارائورت طبیعی هستند.
هر دو کلیه دارای شکل، ابعاد ، ضخامت و اکوی پارانشیمال طبیعی است.
کلیه راست به طول 106mm و ضخامت پارانشیمال 13mm
کلیه چپ به طول 104mm و ضخامت پارانشیمال 14mm
هیدرونفروز / توده فضاگیر در کلیه ها دیده نشد.
تصویر فوکوس اکوژن به دیامتر تقریبی 2mm در کالیس میانی کلیه چپ مطرح کننده سنگ احتمالی مشاهده شد.
مثانه دارای ضخامت جداری نرمال و عاری از سنگ و توده است.
در حفره شکم مایع آزاد رویت نشد.



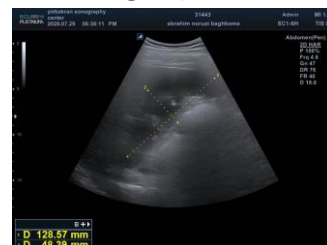

با احترام

دکتر محسن کریمیان



برای مشاهده تصاویر و گزارش سونوگرافی این کد را اسکن کنید