

نام و نام خانوادگی بیمار: فاطمه نعلبندیان خوزانی تاریخ مراجعه: ۱۴۰۵/۰۵/۰۷
نام پزشک معالج: آسیه شوشتری

سونوگرافی رحم و ضمائم :

رحم دارای ابعاد نرمال (73×30 mm) است.

اکوپترن میومتر نرمال می باشد.

ضخامت مخاط اندومتر نرمال (5 mm) است.

تخمندان راست دارای حجم و اکوی پارانشیمال نرمال می باشد.

تخمندان راست به ابعاد : 32×35 mm

تصویر کیست واجد اینترنال اکو به ابعاد 43×40 mm در تخمدان چپ مطرح کننده کیست هموراژیک و یا اندومتریوما مشاهده شد، لذا سونوگرافی F/U پیشنهاد میگردد.

تصویر کیست به دیامتر 35 mm در تخمدان راست رویت شد.

در posterior cul de sac مایع آزاد دیده نشد.



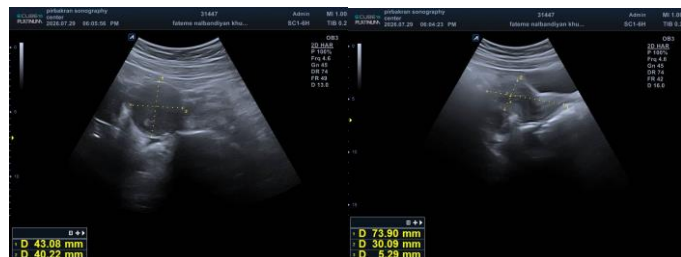

با احترام

دکتر محسن کریمیان

برای مشاهده تصاویر و گزارش سونوگرافی این کد را اسکن کنید

