

نام و نام خانوادگی بیمار: **جمیله تاراج** تاریخ مراجعه: **۱۴۰۵/۰۵/۰۷**

نام پزشک معالج: **قیسه سهیلی پور**

سونوگرافی شکم و لگن :

شکل ، ابعاد کبد طبیعی است.

اکوی پارانشیمال کبد افزایش یافته معادل **Fatty liver grade II-III** می باشد.

لذا ارزیابی پارانشیم کبد با محدودیت انجام شد و در حد قابل بررسی شواهدی به نفع ضایعه فضا گیر درون پارانشیم کبد مشاهده نشد.

قطر ورید پورت ، CBD و وریدهای کبدی نرمال هستند.

طحال با (Spleen Span = 115mm) نرمال است .

کیسه صفرا در محل اناتومیک خود رویت نشد (کله سیستکتومی)

پانکراس ، آئورت و پارائورت طبیعی هستند.

هر دو کلیه دارای شکل، ابعاد ، ضخامت و اکوی پارانشیمال طبیعی است.

کلیه راست به طول 103mm و ضخامت پارانشیمال 13mm

کلیه چپ به طول 107mm و ضخامت پارانشیمال 14mm

هیدرونفروز / توده فضاگیر در کلیه ها دیده نشد.

تصویر سنگ به دیامتر 3mm در کالیس میانی کلیه چپ رویت شد.

مثانه دارای ضخامت جداری نرمال و عاری از سنگ و توده است.

دبری مختصر درون مثانه رویت شد. لذا تطبیق با U/A و U/C توصیه می شود.

رحم و تخمدان ها با نمای (Postmenopausal) متناسب با سن مشاهده گردید.

ضایعه solid یا cystic در آدنکسها رویت نشد.

در حفره شکم و لگن مایع آزاد رویت نشد.



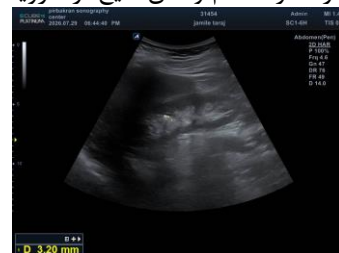

با احترام

دکتر محسن کریمیان



برای مشاهده تصاویر و گزارش سونوگرافی این کد را اسکن کنید