

نام و نام خانوادگی بیمار: رضا بکرانی تاریخ مراجعه: ۱۴۰۵/۰۵/۰۷
نام پزشک معالج: بابک جمشیدیان

سونوگرافی شکم و لگن :

شکل ، ابعاد کبد طبیعی است.

اکوی پارانشیمال کبد افزایش یافته معادل **Fatty liver grade I** می باشد.

قطر ورید پورت ، CBD و وریدهای کبدی نرمال هستند.

طحال با (Spleen Span =101mm) نرمال است .

کیسه صفرا دارای حجم و ضخامت جداری نرمال است. سنگ و اسلاژ درون آن رویت نشد.

پانکراس ، آئورت و پاراآئورت طبیعی هستند.

هر دو کلیه دارای شکل، ابعاد ، ضخامت و اکوی پارانشیمال طبیعی است.

کلیه راست به طول 114mm و ضخامت پارانشیمال 13mm

کلیه چپ به طول 109mm و ضخامت پارانشیمال 14mm

هیدرونفروز / توده فضاگیر در کلیه ها دیده نشد.

تصویر فوکوس های اکوژن خطی فاقد سایه خلفی به صورت پراکنده در مدولای هر دو کلیه رویت شد که می

تواند مطرح کننده **Tiny Stone** یا کریستال ادراری ته نشین شده باشد.

تصویر سنگ به دیامتر 2.5mm در کالیس میانی کلیه راست رویت شد.

تصویر سنگ به دیامتر 3mm در کالیس تحتانی کلیه چپ رویت شد.

مثانه دارای ضخامت جداری نرمال و عاری از سنگ و توده است.

حجم قبل از تخلیه ادراری 122cc و حجم پس از تخلیه 9cc میباشد .

دبری مختصر درون مثانه رویت شد. لذا تطبیق با U/A و U/C توصیه می شود.

پروستات به حجم 28cc (حداکثر نرمال) رویت شد.

در حفره شکم و لگن مایع آزاد رویت نشد.



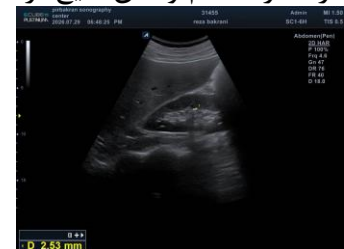

با احترام

دکتر محسن کریمیان



برای مشاهده تصاویر و گزارش سونوگرافی این کد را اسکن کنید