

نام و نام خانوادگی بیمار: شهوا امامی تاریخ مراجعه: ۱۴۰۵/۰۵/۰۷
نام پزشک معالج: لیلا مهدوی

سونوگرافی بارداری:

رحم دارای ابعاد بزرگتر از حد نرمال می باشد.
تصویر یک ساک حاملگی حاوی yolk sac و fetal pole واجد FHR درون حفره اندومتر رویت شد .
سن حاملگی بر اساس CRL برابر با 32mm معادل 10w+1d می باشد.
شواهدی به نفع هماتوم خلف ساک رویت نشد.

EDD: 2027/02/23



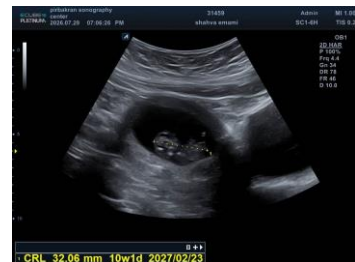

با احترام

دکتر محسن کریمیان



برای مشاهده تصاویر و گزارش سونوگرافی این کد را اسکن کنید