

نام و نام خانوادگی بیمار: فریناز شیرانی تاریخ مراجعه: ۱۴۰۵/۰۵/۱۰  
نام پزشک معالج: فلورانس سلیمانی

### سونوگرافی رحم و ضامئ (TVS) :

رحم دارای ابعاد نرمال (88\*46mm) است.

اکوپترن میومتر هتروژن و حاوی فوکوس های اکوژن پراکنده می باشد که مطرح کننده درجاتی از ادنومیوزیس میباشد.

تصویر میوم اینترامورال به دیامتر 18mm در جدار خلفی رحم رویت شد. FIGO=4  
ضخامت مخاط اندومتر (4mm) است.

تعدادی کیست نابوتین درون سرویکس به حداکثر دیامتر 5mm رویت شد.  
تخمدها دارای حجم و اکوی پارانشیمال نرمال می باشد.

تخمدها راست به ابعاد : 25\*11mm

تخمدها چپ به ابعاد : 22\*15mm

ضایعه solid یا cystic در آدنکسها رویت نشد.

در posterior cull de sac مایع آزاد دیده نشد.



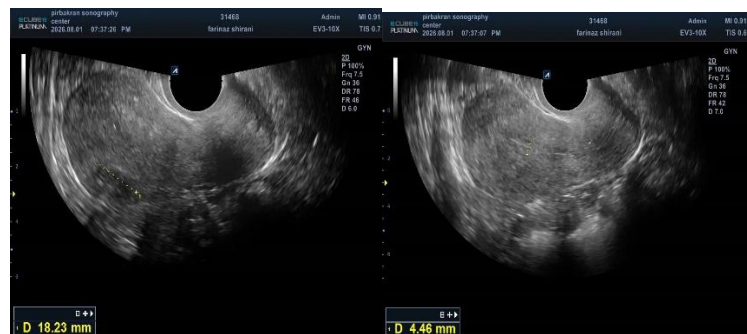

با احترام

دکتر سهیلا فرازمهر

برای مشاهده تصاویر و گزارش سونوگرافی این کد را اسکن کنید

