

نام و نام خانوادگی بیمار: شهلا محمدی خونسارکی تاریخ مراجعه: ۱۴۰۵/۰۵/۱۰
نام پزشک معالج: محارره رهبري

سونوگرافي رحم و ضمايم (TVS):

رحم نماي retro flex ابعاد (103*60mm) بزرگتر از نرمال است.

اکوپترن میومتر نرمال می باشد.

ضخامت مخاط اندومتر (9mm) است.

تخمدهانهها دارای حجم و اکوی پارانشیمال نرمال می باشد.

تخمدهان راست به ابعاد : 41*27mm و حاوی تعدادی فولیکول به حداکثر دیامتر 18mm میباشد.

تخمدهان چپ به ابعاد : 28*16mm

در آدنکس راست به نظر با منشا از تخمدهان راست تصویر ضایعه cystic با نماي bilobe و اجد

سپتای ظریف داخلی به ابعاد 87*35mm رویت شد. (بررسی تکمیلی با MRI توصیه میشود).

ضایعه solid یا cystic در آدنکس چپ رویت نشد.

در posterior cull de sac مایع آزاد کم دیده شد.



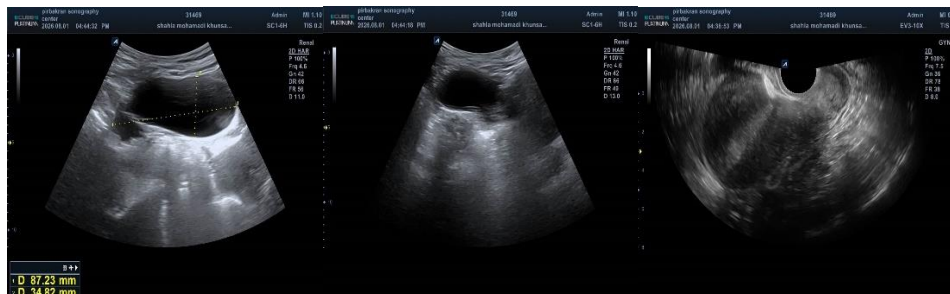

با احترام

دکتر سهیلا فراز مهر

برای مشاهده تصاویر و گزارش سونوگرافي این کد را اسکن کنید

