

نام و نام خانوادگی بیمار: شهلا محمدی خونسار کی
نام پزشک معالج: بهاره رهبری

سونوگرافی شکم:

شکل ، ابعاد و اکوی پارانشیمال کبد طبیعی است.
 قطر ورید پورت ، CBD و وریدهای کبدی نرمال هستند.
 طحال با (Spleen Span =107mm) نرمال است .
 کیسه صفرا دارای حجم و ضخامت جداری نرمال است. سنگ و اسلاژ درون آن رویت نشد.
 پانکراس ، آئورت و پارائورت طبیعی هستند.
 هر دو کلیه دارای شکل، ابعاد ، ضخامت و اکوی پارانشیمال طبیعی است.
 کلیه راست به طول 104mm و ضخامت پارانشیمال 13mm
 کلیه چپ به طول 105mm و ضخامت پارانشیمال 15mm
 هیدرونفروز / توده فضاگیر در کلیه ها دیده نشد.
Microlithiasis به دیامتر 3mm در کالیس فوقانی و 2.5mm در کالیس میانی کلیه چپ رویت شد.
 در حفره شکم مایع آزاد رویت نشد.



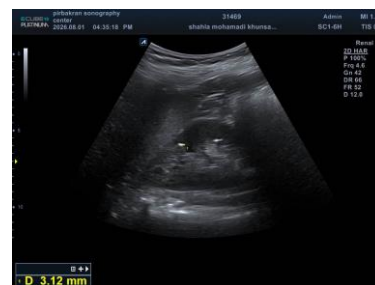

با احترام

دکتر سہیلا فراز مہر



برای مشاهده تصاویر و گزارش سونوگرافی، این کد را اسکن کنید