

نام و نام خانوادگی بیمار: نجمه تیموری تاریخ مراجعه: ۱۴۰۵/۰۵/۱۰
نام پزشک معالج: مرتضی لطفی

سونوگرافی رحم و ضمائم:

رحم نمای retro flexed دارای ابعاد نرمال (76*31mm) است.

اکوپترن میومتر نرمال می باشد.

ضخامت مخاط اندومتر نرمال (6mm) است.

تخمندانها دارای حجم و اکوی پارانشیمال نرمال می باشد.

تخمندان راست به ابعاد : 33*28mm و حاوی تعدادی فولیکول به حداکثر دیامتر 20mm میباشد.

تخمندان چپ به ابعاد : 29*16mm

ضایعه solid یا cystic در آدنکسها رویت نشد.

در posterior cul de sac مایع آزاد دیده نشد.



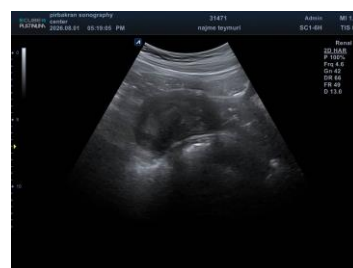

با احترام

دکتر سهیلا فراز مهر

برای مشاهده تصاویر و گزارش سونوگرافی این کد را اسکن کنید

