

نام و نام خانوادگی بیمار: فاطمه اکبری پلاوایی
نام پزشک معالج: آرمان مالکی پوراصفهانى

سونوگرافی کلیه ها و مجاری ادراری:

هر دو کلیه دارای شکل، ابعاد، ضخامت و اکوی پارانشیمال طبیعی است. کلیه راست به طول 102mm و ضخامت پارانشیمال 14mm کلیه چپ به طول 101mm و ضخامت پارانشیمال 12mm تصویر سنگ / هیدرونفروز / توده فضاگیر در کلیه ها دیده نشد. مثانه دارای ضخامت جداری نرمال و فاقد سنگ و توده فضاگیر میباشد.



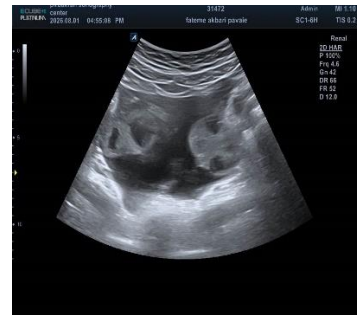

با احترام

دکتر سہیلا فرازمهر

برای مشاهده تصاویر و گزارش سونوگرافی این کد را اسکن کنید

