

تاریخ مراجعه: ۱۴۰۵/۰۵/۱۰

نام و نام خانوادگی بیمار: رمضان کریمی لنجی

نام پزشک معالج: پریسا حبیب اللہی

سونوگرافی کلیه ها و مجاری ادراری و پروستات (PVR):

هر دو کلیه دارای شکل، ابعاد، ضخامت و اکوی پارانشیمال طبیعی است.

کلیه راست به طول 110mm و ضخامت پارانشیمال 15mm

کلیه چپ به طول 112mm و ضخامت یارانشیمال 13mm

تصویر سنگ / هیدرونفروز / توده فضاگیر در کلیه ها دیده نشد.

مثانه دارای ضخامت جداری نرمال و فاقد سنگ و توده فضاگیر میباشد.

پروستات به حجم 36cc (بزرگتر از نرمال) واجد کلسیفیکاسیون peri urethral و اکوی پارانشیم

هتروژن میباشد.

حجم قبل از تخلیه ادراری 210cc و حجم پس از تخلیه 4cc میباشد .



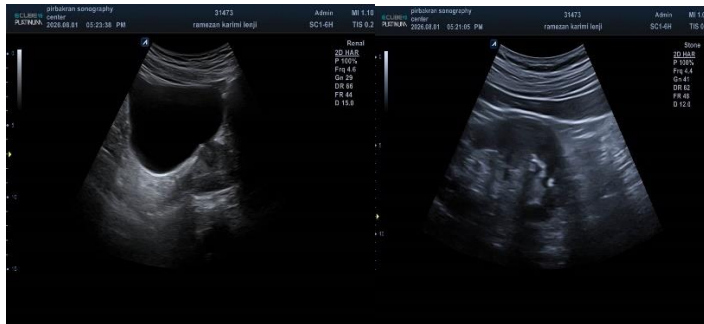

با احترام

دکتر سهیلا فرازمهر

برای مشاهده تصاویر و گزارش سونوگرافی این کد را اسکن کنید

