

نام و نام خانوادگی بیمار: مهدی رضائی

تاریخ مراجعه: ۱۴۰۵/۰۵/۱۰

نام پزشک معالج: داوود آقایی

سونوگرافی شکم و لگن :

شکل ، ابعاد کبد طبیعی است.

اکوی پارانشیمال کبد افزایش یافته معادل **Fatty liver grade I** می باشد.

قطر ورید پورت ، **CBD** و وریدهای کبدی نرمال هستند.

طحال با **(Spleen Span =95mm)** نرمال است .

کیسه صفرا دارای حجم و ضخامت جداری نرمال است. سنگ و اسلاژ درون آن رویت نشد.

پانکراس ، آئورت و پارائورت طبیعی هستند.

هر دو کلیه دارای شکل، ابعاد ، ضخامت و اکوی پارانشیمال طبیعی است.

کلیه راست به طول **108mm** و ضخامت پارانشیمال **13mm**

کلیه چپ به طول **102mm** و ضخامت پارانشیمال **13mm**

تصویر سنگ/هیدرونفروز در کلیه ها دیده نشد.

تصویر کیست پاراپلوئیک به دیامتر **10mm** در پل فوقانی کلیه چپ رویت شد.

تصویر کیست کورتیکال به دیامتر **7mm** در پل میانی کلیه راست رویت شد.

مثانه دارای ضخامت جداری نرمال و عاری از سنگ و توده است.

پروستات به حجم **30cc** (مختصر بزرگتر از نرمال) اکوی پارانشیم هتروژن میباشد.

در حفره شکم و لگن مایع آزاد رویت نشد.



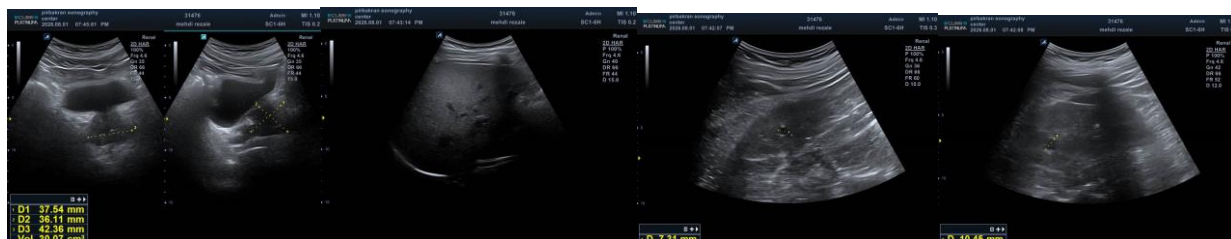

با احترام

دکتر سهیلا فرازمهر



برای مشاهده تصاویر و گزارش سونوگرافی این کد را اسکن کنید