

نام و نام خانوادگی بیمار: شهرزاد تات تاریخ مراجعه: ۱۴۰۵/۰۵/۱۰
نام پزشک معالج: کامیار طالعی

سونوگرافی کلیه ها و مجاری ادراری (PVR):

هر دو کلیه دارای شکل، ابعاد، ضخامت و اکوی پارانشیمال طبیعی است.
کلیه راست به طول 102mm و ضخامت پارانشیمال 16mm
کلیه چپ به طول 101mm و ضخامت پارانشیمال 11mm
هیدرونفروز / توده فضاگیر در کلیه ها دیده نشد.
Microolithiasis به دیامتر 2.5mm در کالیس تحتانی کلیه راست رویت شد.
مثانه دارای ضخامت جداری نرمال و فاقد سنگ و توده فضاگیر میباشد.
حجم قبل از تخلیه ادراری 145cc و حجم پس از تخلیه 15cc میباشد.



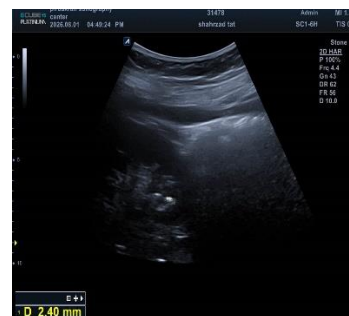

با احترام
دکتر سهیلا فرازمهر

برای مشاهده تصاویر و گزارش سونوگرافی این کد را اسکن کنید

