

نام و نام خانوادگی بیمار: فاطمه امانی تاریخ مراجعه: ۱۴۰۵/۰۵/۱۰

سونوگرافی رحم و ضمام (TVS):

رحم دارای ابعاد نرمال (81*36mm) است.

اکوپترن میومتر نرمال می باشد.

ضخامت مخاط اندومتر (13mm) دارای نمای هتروژن میباشد.

تخمندانها دارای حجم و اکوی پارانشیمال نرمال می باشد.

تخمندان راست به ابعاد : 27*19mm

تخمندان چپ به ابعاد : 31*17mm

ضایعه solid یا cystic در آدنکسها رویت نشد.

در posterior cull de sac مایع آزاد دیده نشد.



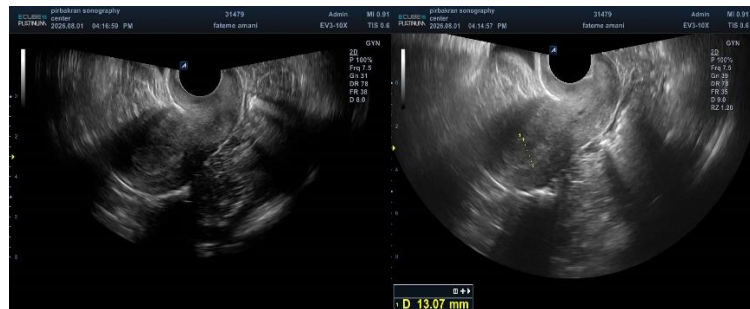

با احترام

دکتر سهیلا فرازمهر

برای مشاهده تصاویر و گزارش سونوگرافی این کد را اسکن کنید

