

نام و نام خانوادگی بیمار: صفورا سلیمانی شیخ آبادی

نام پزشک معالج: محمد شفیعی

تاریخ مراجعه: ۱۴۰۵/۰۵/۱۰

سونوگرافی شکم و لگن :

شکل ، ابعاد و اکوی پارانشیمال کبد طبیعی است.
تصویر دو ضایعه اکوژن با حاشیه مشخص به ابعاد $16 \times 10 \text{ mm}$ در سگمان 5 و دیگری به ابعاد $21 \times 8 \text{ mm}$ در لوب چپ کبد رویت شد که در درجه اول مطرح کننده همانژیوم میباشد.
قطر ورید پورت ، CBD و وریدهای کبدی نرمال هستند.
طحال با (Spleen Span = 100 mm) نرمال است .
کیسه صفرا دارای حجم و ضخامت جداری نرمال است. سنگ و اسلاژ درون آن رویت نشد.
پانکراس ، آئورت و پارائورت طبیعی هستند.
هر دو کلیه دارای شکل، ابعاد ، ضخامت و اکوی پارانشیمال طبیعی است.
کلیه راست به طول 104 mm و ضخامت پارانشیمال 14 mm
کلیه چپ به طول 105 mm و ضخامت پارانشیمال 14 mm
تصویر سنگ / هیدرونفروز / توده فضاگیر در کلیه ها دیده نشد.
مثانه دارای ضخامت جداری نرمال و عاری از سنگ و توده است.
رحم دارای شکل و ابعاد نرمال ($70 \times 30 \text{ mm}$) است. اکوپترن میومتر طبیعی است.
ضخامت مخاط اندومتر نرمال (5 mm) است.
تخمندانها دارای حجم و اکوی پارانشیمال نرمال می باشد.
تخمندان راست به ابعاد: $21 \times 16 \text{ mm}$
تخمندان چپ به ابعاد: $24 \times 15 \text{ mm}$
ضایعه solid یا cystic در آدنکسها رویت نشد.
در حفره شکم و لگن مایع آزاد رویت نشد.



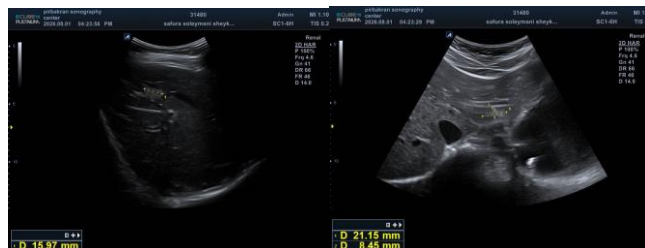

با احترام

دکتر سهیلا فرازمهر



برای مشاهده تصاویر و گزارش سونوگرافی این کد را اسکن کنید