

نام و نام خانوادگی بیمار: محمد مهدی محمودی نسب تاریخ مراجعه: ۱۴۰۵/۰۵/۱۰
نام پزشک معالج: فرانک احمدی

سونوگرافی پستان و آگزیلاری دو طرف:

نیپل، بافت زیر جلدی و چربی زیر پوست طبیعی است.

منطبق بر رتروارئولار برست راست تصویر ضایعه هایپواکو با حواشی **triangular** به ابعاد **33*11mm** مشاهده شد، که با توجه به نمای آن در درجه اول مطرح کننده ژنیکوماستی میباشد. ضایعه مشابه در سمت چپ به ابعاد **10*5mm** رویت شد.



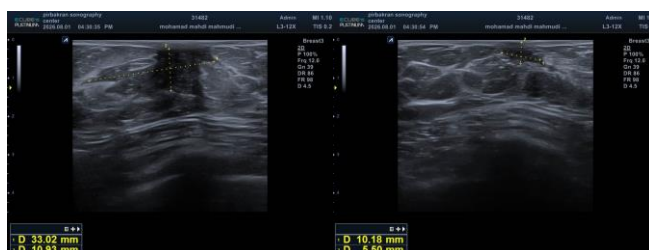

با احترام

دکتر سهیلا فرازمهر

برای مشاهده تصاویر و گزارش سونوگرافی این کد را اسکن کنید

