نام و نام خانوادگی بیمار: مهری فتحی کلیسانی تاریخ مراجعه: ۱۴۰۵/۰۵/۱۰
نام پزشک معالج: مرتضی لطفی

سونوگرافی نسج نرم گردن :

غده ساب مندیبولار در سمت چپ به صورت متورم و با نمای هتروژن مشهود است، که میتواند در زمینه التهاب این غده باشد. F/U بعد از درمان و بررسی تکمیلی با neck Ctscan با کنتراست IV توصیه میشود.



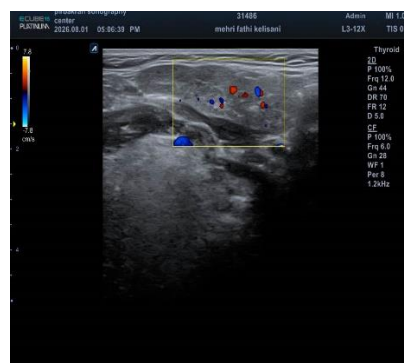

با احترام

دکتر سهیلا فرازمهر

برای مشاهده تصاویر و گزارش سونوگرافی این کد را اسکن کنید

