

نام پزشک معالج: مহারه رهبري

درون حفره لندومتر در ناحیه فوندوس تصویر ناحیه بیضوی هایپر اکو به ابعاد 9*18mm واجد فلوی عروقی مشاهده شد که در درجه اول مطرح کننده پولیپ اندومتریال می باشد.

تعدادی کیست نابوتین درون سرویکس به حداکثر دیامتر 7mm رویت شد.

تخمندانها دارای حجم و اکوی پارانشیمال نرمال می باشد.

تخمندان راست به ابعاد : 17*32mm و حاوی تعدادی فولیکول به حداکثر دیامتر 14mm می باشد.

تخمندان چپ به ابعاد : 15*34mm و حاوی تعدادی فولیکول به حداکثر دیامتر 15mm می باشد.

ضایعه solid یا cystic در آدنکسها رویت نشد.

در posterior cull de sac مایع آزاد دیده نشد.



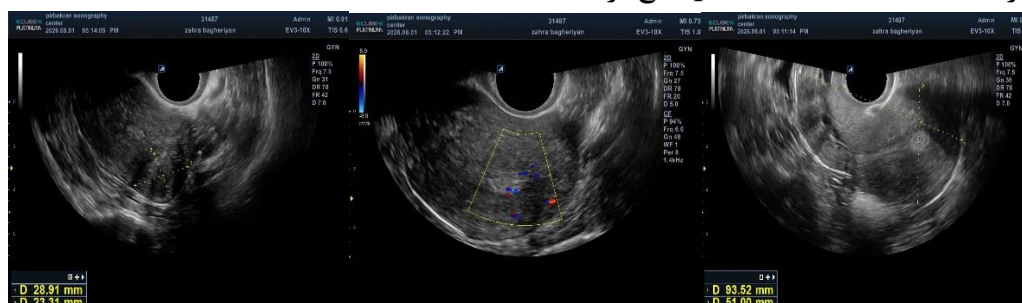

دکتر سهیلا فرازمهر

برای مشاهده تصاویر و گزارش سونوگرافی این کد را اسکن کنید

