

نام و نام خانوادگی بیمار: علیرضا اکبری باغملکی تاریخ مراجعه: ۱۴۰۵/۰۵/۱۰
نام پزشک معالج: همن حسینی

سونوگرافی شکم:

شکل ، ابعاد و اکوی پارانشیمال کبد طبیعی است.
قطر ورید پورت ، CBD و وریدهای کبدی نرمال هستند.
طحال با (Spleen Span = 122mm) نرمال است .
کیسه صفرا دارای حجم و ضخامت جداری نرمال است. سنگ و اسلاژ درون آن رویت نشد.
پانکراس ، آئورت و پارائورت طبیعی هستند.
هر دو کلیه دارای شکل، ابعاد ، ضخامت و اکوی پارانشیمال طبیعی است.
کلیه راست به طول 100mm و ضخامت پارانشیمال 15mm
کلیه چپ به طول 105mm و ضخامت پارانشیمال 16mm
تصویر سنگ / هیدرونفروز / توده فضاگیر در کلیه ها دیده نشد.
در حفره شکم مایع آزاد رویت نشد.



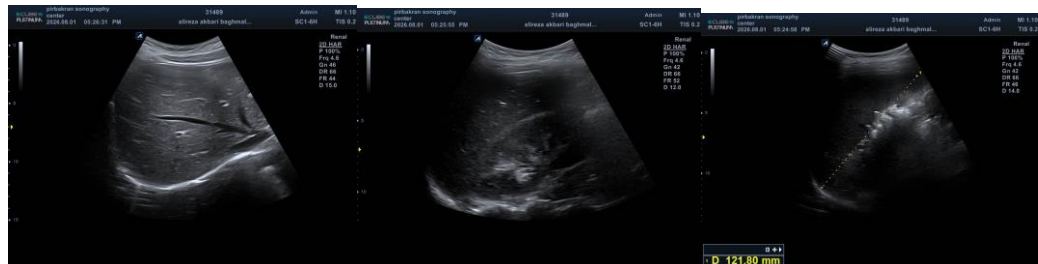

با احترام

دکتر سهیلا فراز مهر



برای مشاهده تصاویر و گزارش سونوگرافی این کد را اسکن کنید