

نام و نام خانوادگی بیمار: حسن کریمی احمدآبادی تاریخ مراجعه: ۱۴۰۵/۰۵/۱۰
نام پزشک معالج: رضاعلیپور

سونوگرافی کلیه ها و مجاری ادراری:

هر دو کلیه دارای شکل، ابعاد، ضخامت و اکوی پارانشیمال طبیعی است.

کلیه راست به طول 111mm و ضخامت پارانشیمال 15mm

کلیه چپ به طول 115mm و ضخامت پارانشیمال 18mm

هیدرونفروز / توده فضاگیر در کلیه ها دیده نشد.

تصویر چندین سنگ به دیامتر 9mm و 4.5mm و 3mm و 6mm و 3.5mm در کالیس تحتانی کلیه راست دیده شد.

Microlithiasis به دیامتر 3mm در کالیس میانی کلیه راست رویت شد.

Microlithiasis به دیامتر 2.5mm در کالیس میانی کلیه چپ رویت شد.

مثانه دارای ضخامت جداری نرمال و فاقد سنگ و توده فضاگیر میباشد.



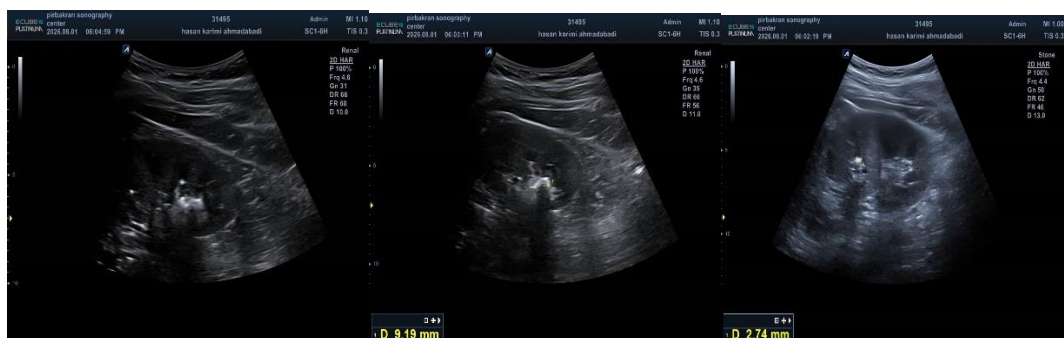

با احترام

دکتر سهیلا فرازمهر

برای مشاهده تصاویر و گزارش سونوگرافی این کد را اسکن کنید

