

تاریخ مراجعه: ۱۴۰۵/۰۵/۱۰

نام و نام خانوادگی بیمار: راضیه سادات مدرسی

نام پزشک معالج: معصومه مویدی

سونوگرافی رحم و ضنائم (TVS):

رحم دارای ابعاد نرمال (85*40mm) است.

اکوپترن میومتر نرمال می باشد.

ضخامت مخاط اندومتر (6mm) است. (روز 14 سیکل قاعدگی)

تعدادی کیست نابوتین درون سرویکس به حداکثر دیامتر 5mm رویت شد.

تصویر فولیکولهای ریز پریفری درون هر دو تخمدان رویت می شود که می تولند مطرح کننده

PCO باشد جهت بررسی بیشتر تطابق با علائم بالینی و آزمایشگاهی توصیه می شود .

تخمدان راست به ابعاد : 33*22mm دیامتر بزرگترین فولیکول برابر با 7mm میباشد.

تخمدان چپ به ابعاد : 35*21mm دیامتر بزرگترین فولیکول برابر با 8mm میباشد.

ضایعه solid یا cystic در آدنکسها رویت نشد.

در posterior cull de sac مایع آزاد دیده نشد.



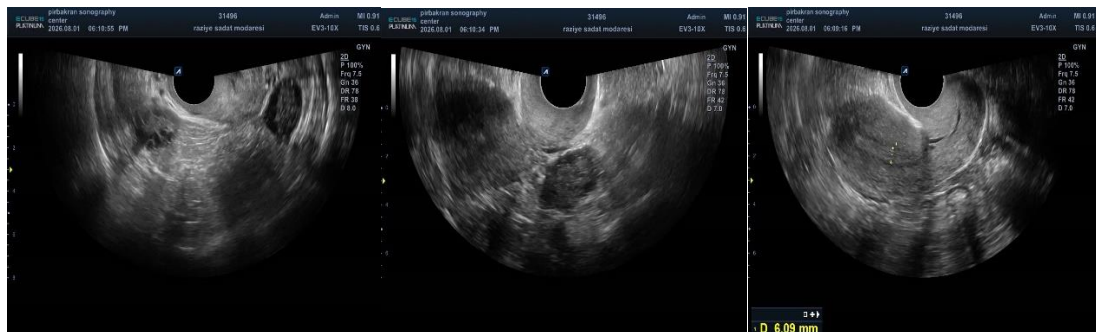

با احترام

دکتر سهیلا فرازمهر

برای مشاهده تصاویر و گزارش سونوگرافی این کد را اسکن کنید

