نام و نام خانوادگی بیمار: پر نیا فخری فخر آبادی تاریخ مراجعه: ۱۴۰۵/۰۵/۱۰
نام پزشک معالج: فلورانس سلیمانی

سونوگرافی رحم و ضمایم:

رحم نمای arcuate دارای ابعاد نرمال (62*27mm) است.
اکوپترن میومتر نرمال می باشد.
ضخامت مخاط اندومتر نرمال (4mm) است.
تخمدها دارای حجم و اکوی پارانشیمال نرمال می باشد.
تخمدها راست به ابعاد: 32*15mm
تخمدها چپ به ابعاد: 35*17mm و حاوی تعدادی فولیکول به حداکثر دیامتر 1mm می باشد.
ضایعه solid یا cystic در آدنکسها رویت نشد.
در posterior cul de sac مایع آزاد دیده نشد.



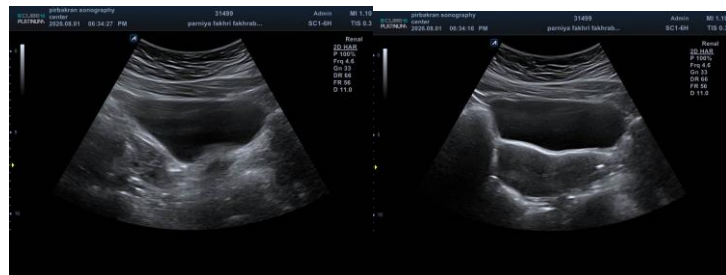

با احترام
دکتر سهیلا فراز مهر

برای مشاهده تصاویر و گزارش سونوگرافی این کد را اسکن کنید

