

نام و نام خانوادگی بیمار: حميله و كيلي سهر فروزاني تاريخ مراجعه: ۱۴۰۵/۰۵/۱۰
نام پزشك معالج: داوود آقايي

سونوگرافي شكم و لگن :

شكل ، ابعاد كبد طبيعي است.
اكوي پارانشيماي كبد افزايش يافته معادل **Fatty liver grade I** مي باشد.
قطر ورید پورت ، CBD و وریدهای کبدی نرمال هستند.
طحال با (Spleen Span =100mm) نرمال است .
كيسه صفرا سمی کانتر كته مي باشد.
پانكراس ، آئورت و پارائورت طبيعي هستند.
هر دو كليه داراي شكل ، ابعاد ، ضخامت و اكوي پارانشيماي طبيعي است.
كليه راست به طول 119mm و ضخامت پارانشيماي 11mm
كليه چپ به طول 106mm و ضخامت پارانشيماي 12mm
تصوير سنگ / هيدرونفروز در كليه ها ديده نشد.
تصوير كيسه كورتيكال واجد سپتاي داخلي به ابعاد 24*29mm در پل تحتاني كليه چپ رويت شد(F/U كيسه مذكور توصيه ميشود).
مثانه داراي ضخامت جداري نرمال و عاري از سنگ و توده است.
رحم در محل اناتوميك خود رويت نشد(هيستركتومي)
ضايحه solid يا cystic در آدنكسها رويت نشد.
در حفره شكم و لگن مايع آزاد رويت نشد.



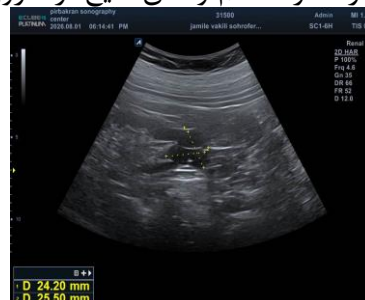

با احترام

دكتور سهيلا فرازمهر

براي مشاهده تصاوير و گزارش سونوگرافي اين كد را اسكن كنيد

