

نام و نام خانوادگی بیمار: سحر جعفری تاریخ مراجعه: ۱۴۰۵/۰۵/۱۰
نام پزشک معالج: فلورانس سلیمانی

سونوگرافی رحم و ضنائم (TVS):

رحم دارای ابعاد نرمال (72*28mm) است.

اکوپترن میومتر نرمال می باشد.

ضخامت مخاط اندومتر (4mm) است.

تصویر فولیکولهای ریز پری فری درون هر دو تخمدان رویت می شود که می تواند مطرح کننده درجاتی از PCO باشد جهت بررسی بیشتر تطابق با علائم بالینی و آزمایشگاهی توصیه می شود.

تخمدان راست به ابعاد: 31*22mm

تخمدان چپ به ابعاد: 37*25mm و حاوی فولیکول هموراژیک به دیامتر 18mm میباشد.

ضایعه solid یا cystic در آدنکسها رویت نشد.

در posterior cull de sac مایع آزاد کم دیده شد.



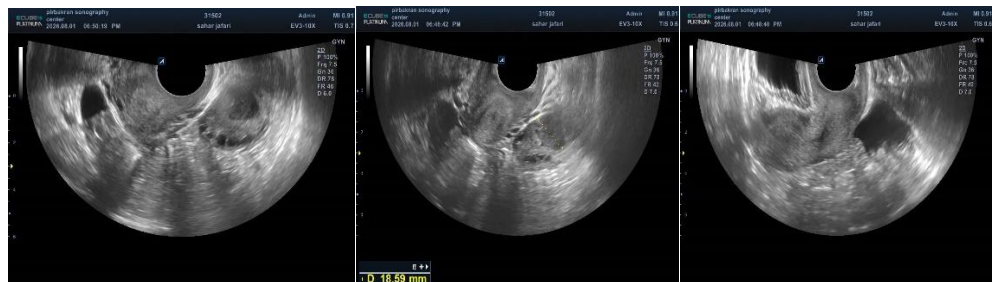

با احترام

دکتر سهیلا فرازمهر

برای مشاهده تصاویر و گزارش سونوگرافی این کد را اسکن کنید

