

نام و نام خانوادگی بیمار: مهری رحیمی لنجی تاریخ مراجعه: ۱۴۰۵/۰۵/۱۰
نام پزشک معالج: نکین فاضلی مقدم

سونوگرافی شکم و لگن :

شکل ، ابعاد کبد طبیعی است.
اکوی پارانشیمال کبد افزایش یافته معادل Fatty liver grade I-II می باشد.
قطر ورید پورت ، CBD و وریدهای کبدی نرمال هستند.
طحال با (Spleen Span = 70mm) نرمال است .
کیسه صفرا دارای حجم و ضخامت جداری نرمال است. سنگ و اسلاژ درون آن رویت نشد.
پانکراس ، آئورت و پارائورت طبیعی هستند.
هر دو کلیه دارای شکل، ابعاد ، ضخامت و اکوی پارانشیمال طبیعی است.
کلیه راست به طول 101mm و ضخامت پارانشیمال 12mm
کلیه چپ به طول 100mm و ضخامت پارانشیمال 16mm
تصویر سنگ / توده فضاگیر در کلیه ها دیده نشد.
Fullness در هر دو کلیه رویت شد.
مثانه دارای ضخامت جداری نرمال و عاری از سنگ و توده است.
رحم دارای شکل و ابعاد نرمال (57*30mm) است. اکوپترن میومتر طبیعی است.
ضخامت مخاط اندومتر (thin) است.
تخمندان ها با نمای Atrophic متناسب با سن مشاهده گردید.
ضایعه solid یا cystic در آدنکسها رویت نشد.
در حفره شکم و لگن مایع آزاد رویت نشد.



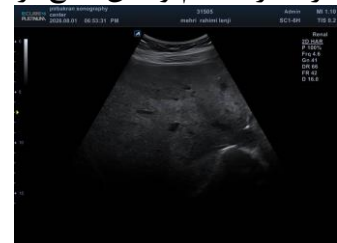

با احترام

دکتر سهیلا فرازمهر

برای مشاهده تصاویر و گزارش سونوگرافی این کد را اسکن کنید

