

نام و نام خانوادگی بیمار: اکرم خرمی بروزادی تاریخ مراجعه: ۱۴۰۵/۰۵/۱۰
نام پزشک معالج: فرشته باغبانی

سونوگرافی رحم و ضامئ (TVS):

رحم نمای retro verted-retro flexed دارای ابعاد نرمال (85*54mm) است.

اکوپترن میومتر هتروژن می باشد.

ضخامت مخاط اندومتر در ناحیه فوندوس (5mm) و مختصر فلوئید رویت شد.

فوکوس های اکوژن پراکنده درون میومتر رویت شد، که میتواند مطرح کننده درجاتی از اندومتریوز باشد.

تعدادی کیست نابوتین درون سرویکس به حداکثر دیامتر 5mm رویت شد.

تخمدها دارای حجم و اکوی پارانشیمال نرمال می باشد.

تخمدها راست به ابعاد : 26*16mm و حاوی تعدادی فولیکول به حداکثر دیامتر 14mm میباشد.

تخمدها چپ به ابعاد : 33*21mm

ضایعه solid یا cystic در آدنکسها رویت نشد.

در posterior cull de sac مایع آزاد دیده نشد.



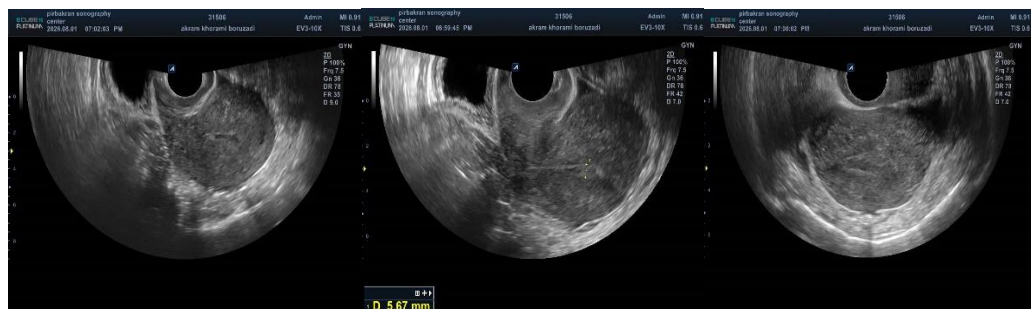

با احترام

دکتر سهیلا فرازمهر

برای مشاهده تصاویر و گزارش سونوگرافی این کد را اسکن کنید

