

نام و نام خانوادگی بیمار: مائده کاظمی ونهری تاریخ مراجعه: ۱۴۰۵/۰۵/۱۰

سونوگرافی بارداری (TVS):

رحم دارای ابعاد بزرگتر از حد نرمال می باشد.
تصویر یک ساک حاملگی حاوی yolk sac و fetal pole و جاذبه FHR درون حفره اندومتر رویت شد .
سن حاملگی بر اساس CRL برابر با 2.5mm معادل 5w+6d می باشد.
شواهدی به نفع هماتوم خلف جفت رویت نشد.

EDD: 2027/3/28



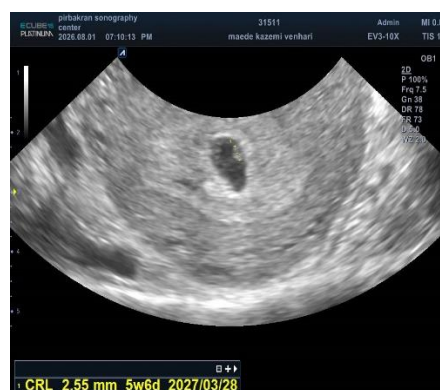

با احترام

دکتر سهیلا فرازمهر

برای مشاهده تصاویر و گزارش سونوگرافی این کد را اسکن کنید

