

نام و نام خانوادگی بیمار: محمد محمدی پلارتي تاريخ مراجعه: ۱۴۰۵/۰۵/۱۰
نام پزشک معالج: عبدالرسول فدائي

سونوگرافي لگن (PVR):

مثانه دارای ضخامت جداری نرمال و عاری از سنگ و توده است.
حجم قبل از تخلیه ادراری 226cc و حجم پس از تخلیه 5cc میباشد .
پروستات به حجم 26cc (حداکثر نرمال) رویت شد.



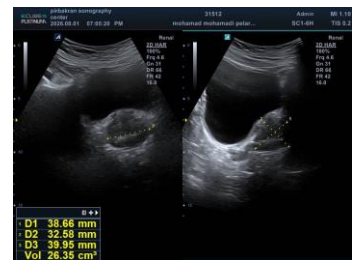

با احترام

دکتر سهیلا فرازمهر



برای مشاهده تصاویر و گزارش سونوگرافی این کد را اسکن کنید