

نام و نام خانوادگی بیمار: علیرضا فرهادی شاه قریه تاریخ مراجعه: ۱۴۰۵/۰۵/۱۰

سونوگرافی کبد و کیسه صفرا:

کبد دارای شکل ، ابعاد و اکوی پارانشیمال طبیعی است.
اکتازی مجاری صفراوی داخل کبدی رویت نشد.
قطر ورید پورت ، CBD و وریدهای کبدی نرمال هستند.
کیسه صفرا دارای حجم و ضخامت جداری نرمال است. سنگ و اسلاژ درون آن رویت نشد.



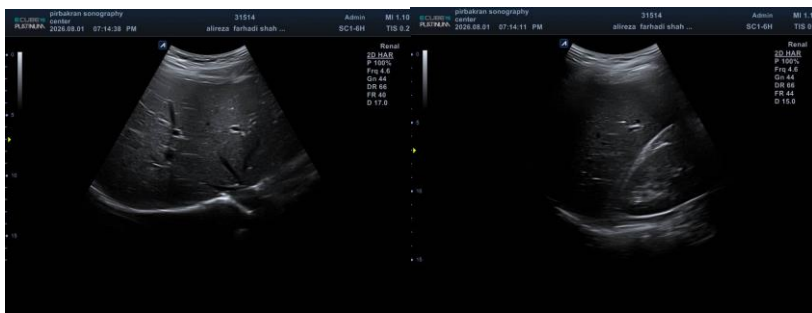

با احترام
دکتر سهیلا فرازمهر

برای مشاهده تصاویر و گزارش سونوگرافی این کد را اسکن کنید

