

نام و نام خانوادگی بیمار: اکرم رحیمی آدرگانی

نام پزشک معالج: منیا هاشمی

تاریخ مراجعه: ۱۴۰۵/۰۵/۱۰

سونوگرافی شکم و لگن :

شکل ، ابعاد کبد طبیعی است.

اکوی پارانشیمال کبد افزایش یافته معادل Fatty liver grade 0-I می باشد.

قطر ورید پورت ، CBD و وریدهای کبدی نرمال هستند.

طحال با (Spleen Span =122mm) نرمال است .

کیسه صفرا دارای حجم و ضخامت جداری نرمال است. سنگ و اسلاژ درون آن رویت نشد.

پانکراس ، آئورت و پارائورت طبیعی هستند.

هر دو کلیه دارای شکل، ابعاد ، ضخامت و اکوی پارانشیمال طبیعی است.

کلیه راست به طول 110mm و ضخامت پارانشیمال 15mm

کلیه چپ به طول 105mm و ضخامت پارانشیمال 15mm

تصویر سنگ / هیدرونفروز / توده فضاگیر در کلیه ها دیده نشد.

مثانه دارای ضخامت جداری نرمال و عاری از سنگ و توده است.

رحم دارای شکل و ابعاد نرمال (80*40mm) است. اکوپترن میومتر طبیعی است.

ضخامت مخاط اندومتر (9mm) است.

تخمندانها دارای حجم و اکوی پارانشیمال نرمال می باشد.

تخمندان راست به ابعاد: 31*19mm

تخمندان چپ به ابعاد: 31*17mm

ضایعه solid یا cystic در آدنکسها رویت نشد.

در حفره شکم و لگن مایع آزاد رویت نشد.



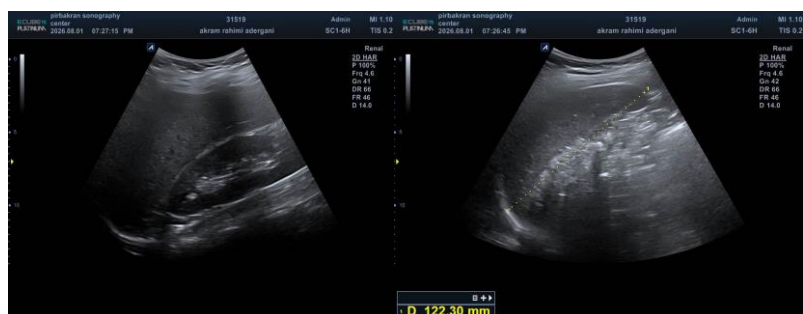

با احترام

دکتر سهیلا فراز مهر

برای مشاهده تصاویر و گزارش سونوگرافی این کد را اسکن کنید

