

تاریخ مراجعه: ۱۴۰۵/۰۵/۱۰

نام و نام خانوادگی بیمار: مطهره دهقان نرگانی

نام پزشک معالج: آسیه شوشتری

### سونوگرافی رحم و ضامئ (TVS) :

رحم دارای ابعاد نرمال (82\*40mm) است.

اکوپترن میومتر نرمال می باشد.

ضخامت مخاط اندومتر (9mm) است.

تخمندانها دارای حجم و اکوی پارانشیمال نرمال می باشد.

تخمدان راست به ابعاد : 30\*18mm

تخمدان چپ به ابعاد : 25\*13mm

ضایعه solid یا cystic در آدنکسها رویت نشد.

در posterior cull de sac مایع آزاد کم دیده شد.



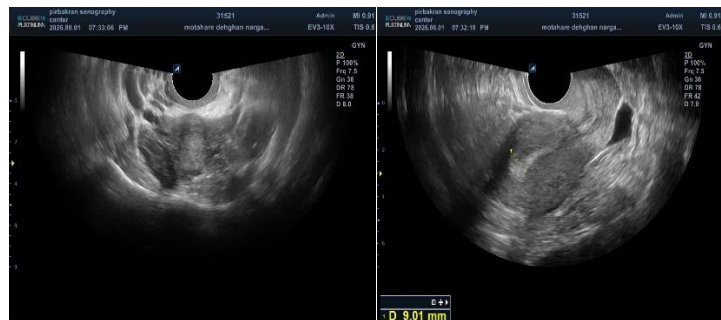

با احترام

دکتر سهیلا فرازمهر

برای مشاهده تصاویر و گزارش سونوگرافی این کد را اسکن کنید

