نام و نام خانوادگی بیمار: عصمت جعفری رارائی تاریخ مراجعه: ۱۴۰۵/۰۵/۱۷
نام پزشک معالج: امیر محسنی

سونوگرافی کلیه ها و مجاری ادراری (PVR):

هر دو کلیه دارای شکل، ابعاد، ضخامت و اکوی پارانشیمال طبیعی است.
کلیه راست به طول 116mm و ضخامت پارانشیمال 12mm
کلیه چپ به طول 104mm و ضخامت پارانشیمال 12mm
تصویر سنگ / هیدرونفروز در کلیه ها دیده نشد.
تصویر کیست کورتیکال ساده در هر دو کلیه به دیامتر 6mm در پل تحتانی کلیه چپ و به دیامتر 7mm در پل تحتانی کلیه راست مشاهده شد.
مثانه دارای ضخامت جداری نرمال و فاقد سنگ و توده فضاگیر می باشد.
حجم قبل از تخلیه ادراری 100cc و حجم پس از تخلیه 5cc می باشد.



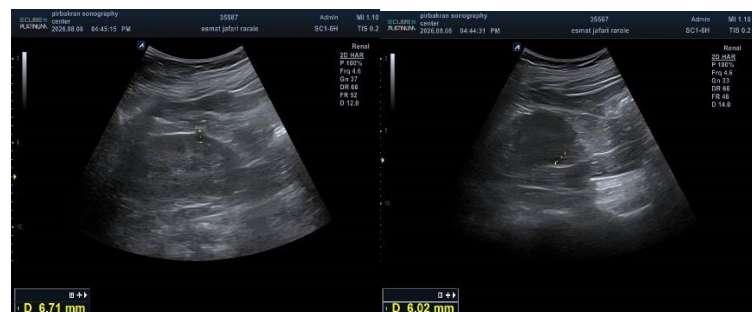

با احترام
دکتر سهیلا فرازمهر

برای مشاهده تصاویر و گزارش سونوگرافی این کد را اسکن کنید

