

نام و نام خانوادگی بیمار: مجید باقریان تاریخ مراجعه: ۱۴۰۵/۰۵/۱۷

نام پزشک معالج: مهدی ایرانپور

سونوگرافی شکم و لگن :

شکل ، ابعاد و اکوی پارانشیمال کبد طبیعی است.
قطر ورید پورت ، CBD و وریدهای کبدی نرمال هستند.
طحال با (Spleen Span = 115mm) نرمال است .
کیسه صفرا دارای حجم و ضخامت جداری نرمال است. سنگ و اسلاژ درون آن رویت نشد.
پانکراس ، آئورت و پاراآئورت طبیعی هستند.
هر دو کلیه دارای شکل، ابعاد ، ضخامت و اکوی پارانشیمال طبیعی است.
کلیه راست به طول 112mm و ضخامت پارانشیمال 13mm
کلیه چپ به طول 125mm و ضخامت پارانشیمال 14mm
تصویر سنگ/هیدرونفروز / توده فضاگیر در کلیه ها دیده نشد.
مثانه دارای ضخامت جداری نرمال و عاری از سنگ و توده است.
پروستات به حجم 26cc (حداکثر نرمال) رویت شد.
در حفره شکم و لگن مایع آزاد رویت نشد.



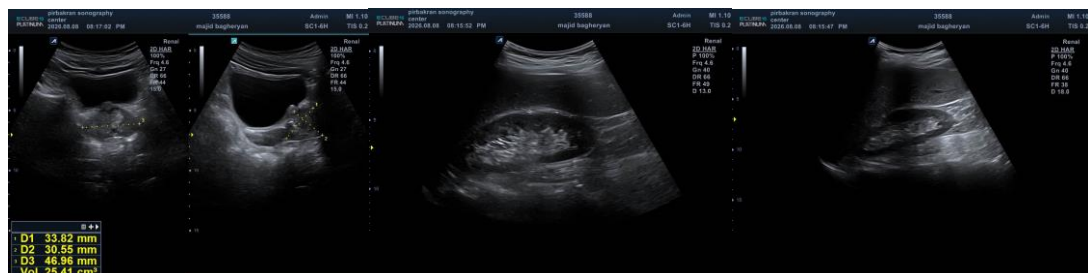

با احترام

دکتر سهیلا فرازمهر



برای مشاهده تصاویر و گزارش سونوگرافی این کد را اسکن کنید