

نام و نام خانوادگی بیمار: اکبر جعفری رارائی تاریخ مراجعه: ۱۴۰۵/۰۵/۱۷
نام پزشک معالج: همیار شیرچی

سونوگرافی کلیه ها و مجاری ادراری و پروستات (PVR):

هر دو کلیه دارای شکل، ابعاد، ضخامت و اکوی پارانشیمال طبیعی است.
کلیه راست به طول 114mm و ضخامت پارانشیمال 14mm
کلیه چپ به طول 107mm و ضخامت پارانشیمال 14mm
تصویر سنگ / هیدرونفروز / توده فضاگیر در کلیه ها دیده نشد.
مثانه دارای ضخامت جداری نرمال و فاقد سنگ و توده فضاگیر میباشد.
پروستات به حجم 27cc (حداکثر نرمال) رویت شد.
حجم قبل از تخلیه ادراری 100cc و حجم پس از تخلیه 11cc میباشد.



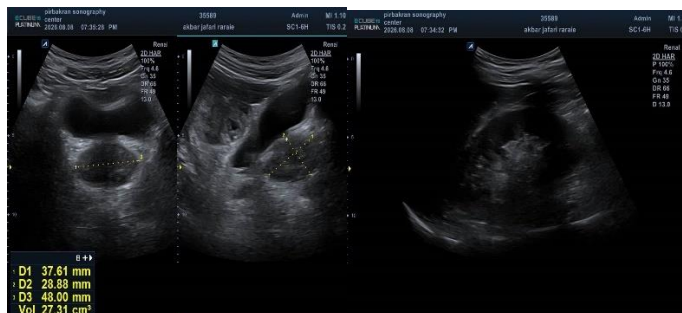

با احترام

دکتر سهیلا فرازمهر

برای مشاهده تصاویر و گزارش سونوگرافی این کد را اسکن کنید

