

نام و نام خانوادگی بیمار: ایران محمدی باوایی

نام پزشک معالج: رامین سلایی

تاریخ مراجعه: ۱۴۰۵/۰۵/۱۷

سونوگرافی شکم و لگن :

شکل ، ابعاد کبد طبیعی است.

اکوی پارانشیمال کبد افزایش یافته معادل **Fatty liver grade I** می باشد.

قطر ورید پورت ، CBD و وریدهای کبدی نرمال هستند.

طحال با (Spleen Span =110mm) نرمال است .

کیسه صفرا دارای حجم و ضخامت جداری نرمال است. سنگ و اسلاژ درون آن رویت نشد.

پانکراس ، آئورت و پارائورت طبیعی هستند.

هر دو کلیه دارای شکل، ابعاد ، ضخامت و اکوی پارانشیمال طبیعی است.

کلیه راست به طول 118mm و ضخامت پارانشیمال 12mm

کلیه چپ به طول 115mm و ضخامت پارانشیمال 13mm

تصویر سنگ / هیدرونفروز / توده فضاگیر در کلیه ها دیده نشد.

مثانه دارای ضخامت جداری نرمال و عاری از سنگ و توده است.

رحم دارای شکل و ابعاد نرمال (74*32mm) است. اکوپترن میومتر طبیعی است.

ضخامت مخاط اندومتر نرمال (8mm) است.

تخمدانها دارای حجم و اکوی پارانشیمال نرمال می باشد.

تخمدان راست به ابعاد: 33*19mm

تخمدان چپ به ابعاد: 34*15mm

ضایعه solid یا cystic در آدنکسها رویت نشد.

در حفره شکم و لگن مایع آزاد رویت نشد.



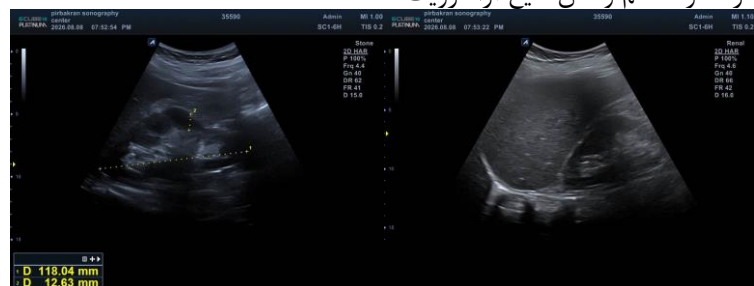

با احترام

دکتر سهیلا فرازمهر

برای مشاهده تصاویر و گزارش سونوگرافی این کد را اسکن کنید

