

نام و نام خانوادگی بیمار: محمود کریمیان نوکابادی تاریخ مراجعه: ۱۴۰۵/۰۵/۱۷
نام پزشک معالج: ناهید خامسی پور

سونوگرافی کلیه ها و مجاری ادراری و پروستات (PVR):

هر دو کلیه دارای شکل، ابعاد، ضخامت و اکوی پارانشیمال طبیعی است.

کلیه راست به طول 111mm و ضخامت پارانشیمال 14mm

کلیه چپ به طول 123mm و ضخامت پارانشیمال 13mm

توده فضاگیر در کلیه ها دیده نشد.

Microlithiasis به دیامتر 3.5mm در کالیس میانی و 3mm در کالیس فوقانی کلیه چپ رویت شد.

Microlithiasis به دیامتر 3mm در کالیس تحتانی کلیه راست رویت شد.

هیدروویورترونفروز خفیف کلیه راست رویت شد. در نواحی قابل بررسی از حالب راست (پروگزیمال و دیستال) عامل

انسدادی رویت نشد، نواحی میانی به علت تداخلات گازی قابل ارزیابی نمیباشد در صورت تداوم علائم بالینی تکرار

سونوگرافی و یا بررسی دقیق تر با CT scan توصیه میشود)

مثانه دارای ضخامت جداری نرمال و فاقد سنگ و توده فضاگیر میباشد.

پروستات به حجم 30cc (بزرگتر از نرمال) رویت شد.

حجم قبل از تخلیه ادراری 100cc و حجم پس از تخلیه 5cc میباشد.



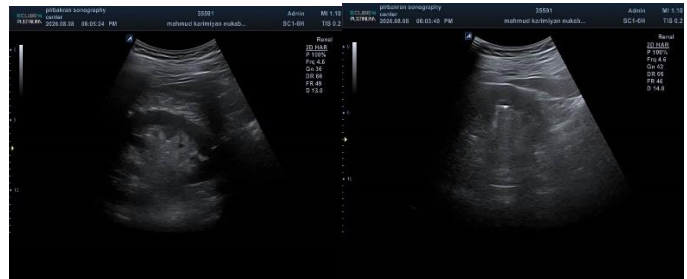

با احترام

دکتر سهیلا فرازمهر

برای مشاهده تصاویر و گزارش سونوگرافی این کد را اسکن کنید

