

نام و نام خانوادگی بیمار: راهله دهقانی

تاریخ مراجعه: ۱۴۰۵/۰۵/۱۷

نام پزشک معالج: محمد معین الدینی

سونوگرافی شکم و لگن :

شکل ، ابعاد و اکوی پارانشیمال کبد طبیعی است.
قطر ورید پورت ، CBD و وریدهای کبدی نرمال هستند.
طحال با (Spleen Span = 117mm) نرمال است .
کیسه صفرا دارای حجم و ضخامت جداری نرمال است. سنگ و اسلاژ درون آن رویت نشد.
پانکراس ، آئورت و پارائورت طبیعی هستند.
هر دو کلیه دارای شکل، ابعاد ، ضخامت و اکوی پارانشیمال طبیعی است.
کلیه راست به طول 105mm و ضخامت پارانشیمال 13mm
کلیه چپ به طول 110mm و ضخامت پارانشیمال 12mm
توده فضاگیر در کلیه ها دیده نشد.
هیدروویورترونفروز خفیف کلیه چپ ، ثانویه به سنگ به دیامتر تقریبی 3.5mm در انتهای حالب چپ رویت شد.
مثانه دارای ضخامت جداری نرمال و عاری از سنگ و توده است.
رحم دارای شکل و ابعاد نرمال (70*35mm) است. اکوپترن میومتر طبیعی است.
ضخامت مخاط اندومتر نرمال (6mm) است.
تخمدها دارای حجم و اکوی پارانشیمال نرمال می باشد.
ضایعه solid یا cystic در آدنکسها رویت نشد.
در حفره شکم و لگن مایع آزاد رویت نشد.



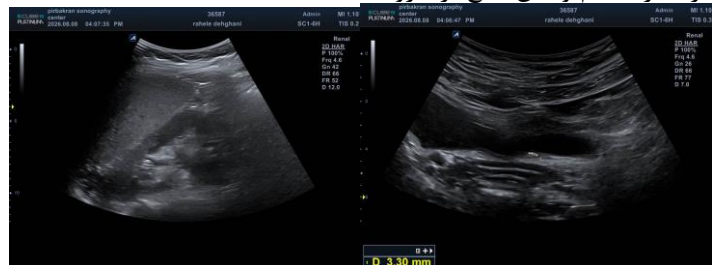

با احترام

دکتر سهیلا فراز مهر

برای مشاهده تصاویر و گزارش سونوگرافی این کد را اسکن کنید

