

نام و نام خانوادگی بیمار: صفر علی قاسمی جوجیلی تاریخ مراجعه: ۱۴۰۵/۰۵/۱۷
نام پزشک معالج: فروغ روستا

سونوگرافی کلیه ها و مجاری ادراری:

هر دو کلیه دارای شکل، ابعاد، ضخامت و اکوی پارانشیمال طبیعی است.
کلیه راست به طول 115mm و ضخامت پارانشیمال 12mm
کلیه چپ به طول 120mm و ضخامت پارانشیمال 12mm
تصویر 3 سنگ به دیامتر 9mm و 8mm و 3mm در کالیس تحتانی کلیه چپ رویت شد.
تصویر سنگ به دیامتر 28mm در لگنچه با گسترش به ابتدای حالب چپ رویت شد.
تصویر تعدادی کیست کورتیکال ساده پراکنده به حداکثر دیامتر 21mm در پل فوقانی کلیه راست رویت شد.

هیدرونفروز متوسط کلیه چپ رویت شد.

افزایش ضخامت جدار اوروتلیوم در لگنچه و کالیس های تحتانی همراه با ذرات اکوژن داخلی در کالیس های تحتانی کلیه چپ مشاهده شد، که مطرح کننده التهاب (پیونفروز) میباشد.
مثانه دارای ضخامت جداری نرمال و فاقد سنگ و توده فضاگیر میباشد.



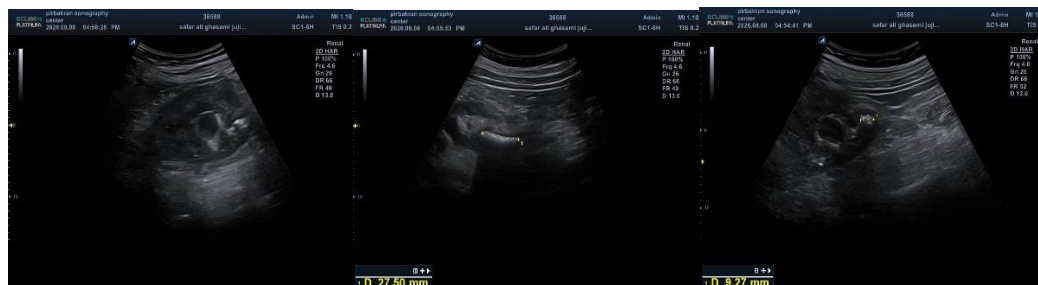

با احترام

دکتر سهیلا فرازمهر

برای مشاهده تصاویر و گزارش سونوگرافی این کد را اسکن کنید

