نام و نام خانوادگی بیمار: اسداله شرافت دارگانی تاریخ مراجعه: ۱۴۰۵/۰۵/۱۷  
نام پزشک معالج: محمد حسین ایزد پناهی

### سونوگرافی کلیه ها و مجاری ادراری و پروستات (PVR):

هر دو کلیه دارای شکل، ابعاد، ضخامت و اکوی پارانشیمال طبیعی است.  
کلیه راست به طول 116mm و ضخامت پارانشیمال 16mm  
کلیه چپ به طول 110mm و ضخامت پارانشیمال 13mm  
هیدرونفروز / توده فضاگیر در کلیه ها دیده نشد.  
Microlithiasis به دیامتر 3mm در کالیس فوقانی کلیه چپ رویت شد.  
مثانه دارای ضخامت جداری نرمال و فاقد سنگ و توده فضاگیر میباشد.  
پروستات به حجم 23cc (نرمال) رویت شد.  
حجم قبل از تخلیه ادراری 115cc و حجم پس از تخلیه 24cc میباشد.



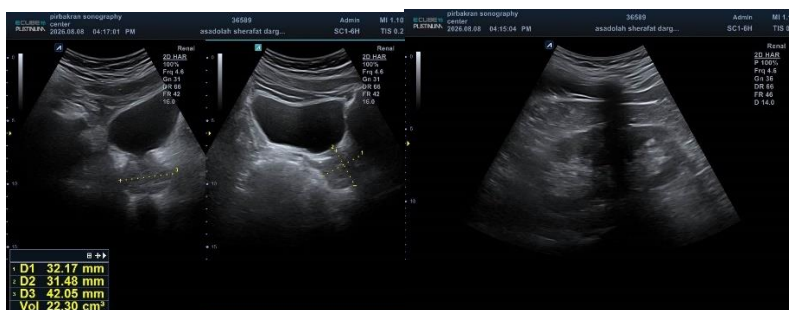

با احترام  
دکتر سهیلا فرازمهر

برای مشاهده تصاویر و گزارش سونوگرافی این کد را اسکن کنید

