

نام و نام خانوادگی بیمار: زهرا حیدری تاریخ مراجعه: ۱۴۰۵/۰۵/۱۷
نام پزشک معالج: نیلوفر میرعالی

سونوگرافی شکم و لگن :

شکل ، ابعاد کبد طبیعی است.

اکوی پارانشیمال کبد افزایش یافته معادل **Fatty liver grade I** می باشد.

قطر ورید پورت ، CBD و وریدهای کبدی نرمال هستند.

طحال با (Spleen Span = 125mm) نرمال است .

کیسه صفرا دارای حجم و ضخامت جداری نرمال است. سنگ و اسلاژ درون آن رویت نشد.

پانکراس ، آئورت و پارائورت طبیعی هستند.

هر دو کلیه دارای شکل، ابعاد ، ضخامت و اکوی پارانشیمال طبیعی است.

کلیه راست به طول 119mm و ضخامت پارانشیمال 15mm

کلیه چپ به طول 110mm و ضخامت پارانشیمال 15mm

تصویر سنگ / هیدرونفروز / توده فضاگیر در کلیه ها دیده نشد.

مثانه دارای ضخامت جداری نرمال و عاری از سنگ و توده است.

رحم دارای شکل و ابعاد نرمال (65*30mm) است. اکوپترن میومتر طبیعی است.

ضخامت مخاط اندومتر نرمال (5mm) است.

تصویر فولیکولهای ریز پری فری درون هر دو تخمدان رویت می شود که می تواند مطرح کننده PCO باشد جهت بررسی بیشتر تطابق با

علائم بالینی و آزمایشگاهی توصیه می شود .

تخمدان راست به ابعاد: 41*24mm

تخمدان چپ به ابعاد: 43*22mm

در تخمدان چپ تصویر ناحیه هایپواکو (کلسیفیکاسیون) به دیامتر 16mm مشاهده شد، که در درجه اول مطرح کننده بقایای کیست درموئید و یا

تغییرات ناشی از جراحی قبلی میباشد.

ضایعه solid یا cystic در آدنکسها رویت نشد.

در حفره شکم و لگن مایع آزاد رویت نشد.



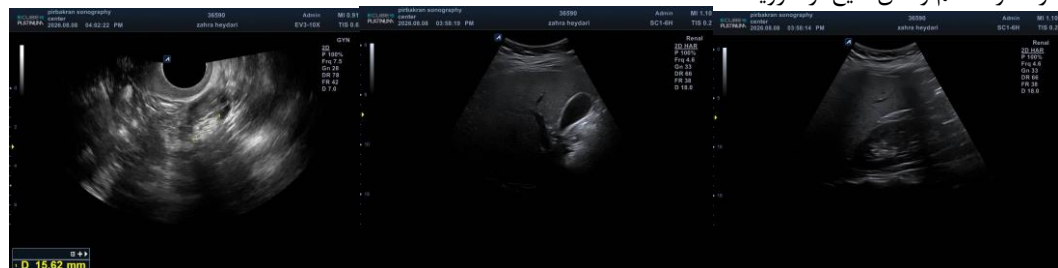

با احترام

دکتر سهیلا فرازمهر

برای مشاهده تصاویر و گزارش سونوگرافی این کد را اسکن کنید

