

نام و نام خانوادگی بیمار: زهرا حیدری تاریخ مراجعه: ۱۴۰۵/۰۵/۱۷
نام پزشک معالج: نیلوفر میرعالی

سونوگرافی پستان و آگزیلاری دو طرف:

خانم 29 ساله و بدون سابقه فامیلی در کانسر پستان و جهت چکاپ مراجعه نموده اند .
نیپل، بافت زیر جلدی و چربی زیر پوست طبیعی است.
اکوپترن پستان ها Heterogeneous Fibroglandular می باشد.
لوبولاسیون نرمال چربی و مسیر لیگامانهای کوپر به صورت نرمال دیده می شود.
Prominency نسج فیبرو گلاندولار و داکتالکتازی خفیف با ارجحیت نواحی رتروارئولار به همراه
تعدادی کیست بعضا واجد سپتا داخلی و ذرات اکوژن رویت شد که مطرح کننده Fibro cystic
Changes می باشد. بزرگترین کیست در برست راست به ابعاد 10*5mm در ساعت far
zone 9-10 در برست چپ به دیامتر 7mm در ساعت mid zone 1 می باشد.
لنفادنوپاتی آگزیلاری با نمای پاتولوژیک دیده نشد.

BIRADS= II

Recommendation: routine screening



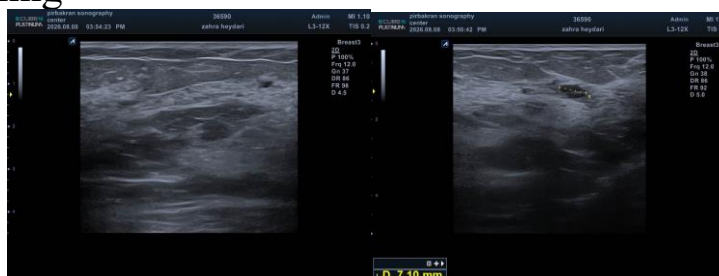

با احترام

دکتر سهیلا فرازمهر

برای مشاهده تصاویر و گزارش سونوگرافی این کد را اسکن کنید

