

نام و نام خانوادگی بیمار: زهرا قربانی سمسانی تاریخ مراجعه: ۱۴۰۵/۰۵/۱۷
نام پزشک معالج: شهرزاد شریف زاده

سونوگرافی رحم و ضامئ (TVS):

رحم دارای ابعاد نرمال (71*31mm) است.

اکوپترن میومتر نرمال می باشد.

ضخامت مخاط اندومتر (6mm) و نمای triple line می باشد.

تصویر فولیکولهای ریز پریفری درون هر دو تخمدان رویت می شود که می تولند مطرح کننده

PCO باشد جهت بررسی بیشتر تطابق با علائم بالینی و آزمایشگاهی توصیه می شود .

تخمدان راست به ابعاد : 40*22mm و حاوی 25 فولیکول به حداکثر دیامتر 9mm می باشد.

تخمدان چپ به ابعاد : 38*22mm و حاوی 21 فولیکول به حداکثر دیامتر 9mm می باشد.

ضایعه solid یا cystic در آدنکسها رویت نشد.

در posterior cull de sac مایع آزاد دیده نشد.



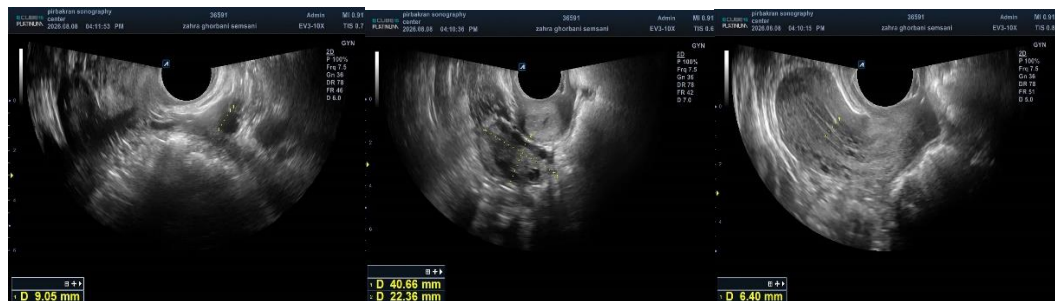

با احترام

دکتر سهیلا فرازمهر

برای مشاهده تصاویر و گزارش سونوگرافی این کد را اسکن کنید

