

نام و نام خانوادگی بیمار: سمیه اکبری فرتخونی تاریخ مراجعه: ۱۴۰۵/۰۵/۱۷
نام پزشک معالج: ناهیدزعفران زاده

سونوگرافی پستان و آگزیلاری دو طرف :

خانم 44 ساله و بدون سابقه فامیلی در کانسر پستان و جهت follow up مراجعه نموده اند .

نیپل، بافت زیر جلدی و چربی زیر پوست طبیعی است.

اکوپترن پستان ها Homogeneous Fibroglandular می باشد.

لوبولاسیون نرمال چربی و مسیر لیگامانهای کوپر به صورت نرمال دیده می شود.

Prominency نسج فیبرو گلاندولار به همراه داکتالکتازی خفیف با ارجحیت نواحی رتروارئولار رویت شد که مطرح کننده **Fibro cystic Changes** می باشد.

برست چپ:

تصویر **Mass** هایپو اکو به ابعاد **6*3mm** به صورت **Oval** موازی با سطح پوست با حاشیه کاملاً مشخص در ساعت **mid zone2** برست سمت چپ رویت می شود که در درجه اول مطرح کننده ضایعات **probably benign** نظیر فیبروآدنوم می باشد مشاهده شد. (**Stable**)

تصویر تعدادی کیست ساده به صورت پراکنده در **UOQ** در برست چپ به حداکثر دیامتر **3.5mm** رویت شد.

برست راست:

تصویر چند کیست ساده به صورت پراکنده به حداکثر دیامتر **6mm** در ساعت **mid zone5** برست راست رویت شد.

لنفادنوپاتی آگزیلاری با نمای پاتولوژیک دیده نشد.

BIRADS= III

Recommendation: Follow Up Sonography 6 Months Later



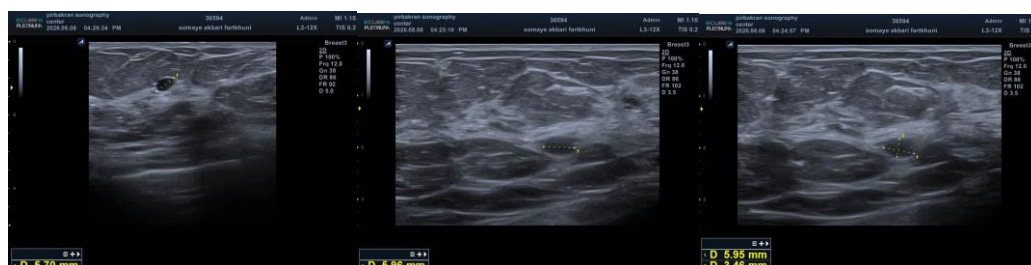

با احترام

دکتر سهیلا فرازمهر

برای مشاهده تصاویر و گزارش سونوگرافی این کد را اسکن کنید

